



Şekil 1. Avuç içindeki tığın palmar yüzden görünümü



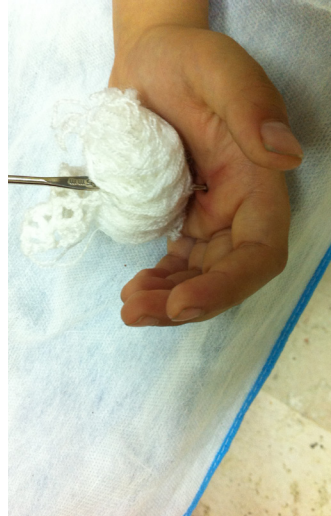

Şekil 2. Avuç içindeki tığ giriş deliğinin oblik görünümü

6 yaşında kız çocuğu örgü örerken sol el avuç içine tığ batması şikayeti ile acil servise başvurdu (Şekil 1, 2). Fiziksel muayenede 1 adet tığ sol el 2. ve 3. metakarp başları arasından palmar yüzden girdiği ve dorsalden çıktığı gözlemlendi. Damar ve sinir hasarı tesbit edilmedi. Lezyon bölgesine lokal anestezi infiltrasyonu sonrası dorsalden açılan 0.5 cm'lik cilt insizyonundan tığ ucundaki çengelli kısım tel makası yardımıyla kesilerek palmar yüzden dorsale doğru çekilerek çıkartıldı. Intramüsküler tek doz sefazolin sodium uygulanması sonrası cilt insizyonu kapatıldı. Ucu çengelli olan delici alet yaralanmalarında yabancı cisim geri çekilecekse ucundaki çengelin kesilmesi iatrojenik damar ve sinir hasarını önlemeye yardımcı olabilir.